ALCALDÍA MAYOR DE BOGOTÁ D.C. | ALCALDÍA LOCAL DE FONTIBÓN | BOGOTÁ

FORMATO DE HISTORIA CLINICA
URGENCIAS CPS 533-2025

HISTORIA CLÍNICA No.: 07	MICROCHIP: EN CLÍNICA_LECTOR__NO ✓	FECHA: 14/01/26

1. DATOS DEL PACIENTE

NOMBRE: marshall			PESO: 12 Kilos
ESPECIE: CANNO ⊗ FELINO ○	RAZA: f. Poodle	EDAD: 10 años SEXO H ○ M ⊗	

2. DATOS DE PRESENTACIÓN DE URGENCIA

RESPONSABLE: Melissa Suarez	QUIÉN DERIVA:	BARRIO: fontibon/ Bosta

3. MOTIVO DE CONSULTA

masa en Rectado, esta semana se ulceró, presenta secreción purulenta, Presenta masa en codo, región toracolumbar, y zona costal derecha

4. EXAMEN CLINICO

TEMPERATURA:	FR. RESPIRATORIA:	FR. CARDIACA:	TLLC:	CONDICIÓN CORPORAL:	TRIAGE:
37.6	26	102	3"	3/5	

ESTADO DE CONCIENCIA: Alerta ✗ Deprimido Estupor Coma

% DESHIDRATACIÓN: 0-5% ⊗ 6-7% ○ 8-9% ○

MUCOSAS: Rosa ✗ Pálidas Congest_ Ictéricas Cianóticas_

ESTADO REPROD: Castrado ✗ Entero Gestación Lactancia Sin Evidencia

5. DESCRIPCIÓN DE HALLAZGOS ANORMALES

Paciente Presenta masa de 1cm de diametro en el testículo izquierdo, irregular con ulcera activa, secrecion sin sanguinolenta, Presenta secrecion ocular purulenta (moco) masa en el codo irregular de 0,2cm de diametro y en la zona costal derecho de 1,5cm de diametro

6. ABORDAJE DIAGNÓSTICO

	LISTA DE PROBLEMAS	LISTA MAESTRA		DIAGNÓSTICOS DIFERENCIALES (DAMVIT)
1.	Presencia de masa			Tumor.
2.	ulcera			
3.	secrecion ocular			
4.				
5.				
6.				
7.				

7. EXÁMENES COMPLEMENTARIOS Y RESULTADOS

EXAMEN	REALIZADO	N R	FECHA	INTERPRETACIÓN DE RESULTADOS
Vat	/		14/01/26	
Perfil General	/		14/01/26	

8. PLAN TERAPÉUTICO INICIAL

9. DIAGNÓSTICO(S) DEFINITIVOS

10. PRONÓSTICO	Bueno ○	Reservado ○	Malo ○

FECHA DE CONTROL:

NOMBRE MÉDICO VETERINARIO Y T.P.:	FIRMA
Viviana Acosta M 85191	

ALCALDÍA MAYOR DE BOGOTÁ D.C. | ALCALDÍA LOCAL DE FONTIBÓN | BOGOTÁ

FORMATO DE EPICRISIS PROGRAMA DE URGENCIAS VETERINARIAS CPS 533-2025

H.C.: 07	NOMBRE: Marshall	ESPECIE: Canino
SEXO: macho	PESO: 12 kilos	MICROCHIP:
RAZA: f. poodle	EDAD: 10 años	

MOTIVO DE CONSULTA:

Inflamación del testículo izquierdo sospechoso de neoplasia con presencia de secreción inflamatoria y hemorragia en misma área

EXÁMENES, DIAGNÓSTICO, PROCEDIMIENTOS:

Masa de 9cm aproximadamente de diámetro con ulcera y secreción inflamatoria y hemorragia,

Rx general x

RESUMEN DE TRATAMIENTO:

Formula y medicación en caso

CONDICIÓN ACTUAL, PRONÓSTICO Y RECOMENDACIONES:

Reservado - favorable

Médico Veterinario: Viviana Cabeza T	TP: 8777	FIRMA	

ALCALDÍA MAYOR DE BOGOTÁ D.C. | ALCALDÍA LOCAL DE FONTIBÓN | BOGOTÁ

FORMATO DE FÓRMULA MÉDICA
PROGRAMA DE URGENCIAS VETERINARIAS
CPS 533-2025

H.C.: 07	NOMBRE: Marshall	ESPECIE: Canino
SEXO: Macho	PESO: 12	MICROCHIP:
RAZA: Poodle	EDAD: 10 años	

I. Meloxifin Tabletas 2mg #2

Administrar media tableta cada 24 horas por 4 días, sobre comidas.

II. Cefalong Tabletas 500mg #8

Administrar 1/2 tableta cada 12 horas por 8 días, sobre comidas.

III. Baxidin Frasco #1

Realizar limpiezas 3 veces al día por tiempo indefinido en la zona.

IV. Metrimast Gel #1

Aplicar una capa en la zona del párpado izquierdo superior.

NOMBRE TUTOR RESPONSABLE	CC	FIRMA
NOMBRE MEDICO VETERINARIO Laura Ovalle	T.P: 865821.	FIRMA Y SELLO Laura Valentina Ovalle Médica Veterinaria TP: 56589

REPORTE DE LABORATORIO
ZOOVET CLÍNICA VETERINARIA

NOMBRE :	MARSHALL	**CONSECUTIVO :**	11526009073
ESPECIE :	Canino	**FECHA :**	ENERO-15-2026
RAZA :	POODLE	**ETAPA BIOLÓGICA :**	Adulto
SEXO :	Hembra	**PROPIETARIO :**	ALCALDIA FONTIBON
EDAD :	11 AÑOS	**MV REMITENTE :**	MV TURNO

HEMOGRAMA COMPLETO

ANALITO	RESULTADO	UNIDAD	RANGO ADULTO	ALTERACIONES ERITROCITARIAS	Estado	POIQUILOCITOS	Estado
LEUCOCITOS	10,3	X 10^9/L	6-17	Anisocitosis		Equinocitos	
LINFOCITOS (absolutos)	2,7	X 10^9/L	0.8-6.1	Policromasia		Codocitos	
MONOCITOS (absolutos)	0,2	X 10^9/L	0-1.8	aglutinación		Acantocitos	
NEUTROFILOS (absolutos)	7,2	Pg	4-12.6	rouleaux		Esquinocitos	
EOSINOFILOS (absolutos)	0,2	X 10^9/L	0-1	Rubricitos		Queratocito	
LINFOCITOS (relativos)	26	%	12-30	**MORFOLOGIA LEUCOCITOS**		excentrocito	
MONOCITOS (relativos)	2	%	2-9	Neu. Tóxicos		**INCLUSIONES ERITROCTIARIAS**	
NEUTROFILOS (relativos)	70	%	60-77	Neu. Bandas		C. Heinz	
EOSINOFILOS (relativos)	2	%	2-7	Hipersegmentados		C. Howeel Jolly	
ERITROCITOS	6	X 10^{12}/L	5.5-8.5	Lin. reactivos		Punteo.Basófillco	
HEMOGLOBINA	10	g/dL	8-18	Lin. atípicos		**ALTERACIONES HALLADAS**	
CHCM	32	g/dL	32-36	**MORFOLOGIA PLAQUETARIA**		PLASMA NORMAL ERITROCITOS Y LEUCOCITOS NORMALES EN FORMA Y TAMAÑO	
HCM	19,1	Pg	19-24	Macro plaquetas			
VCM	60	Fl	60-72	Micro plaquetas			
HEMATOCRITO	40	%	37-50	Agregados:			
PLAQUETAS	322	X 10^9/L	200-460	**ARTEFACTOS PLASMA**			
PROTEINAS	6	g/dl	6.0-7.8	Micro coágulos			
ALBUMINA	2,6	g/dl	2.4-3.9	Coágulos			
GLOBULINAS	3,4	g/dl	2.1-4.4	Lipemia			
ALB/GLO	0,8	/	0.72-1.5	Ictericia			
N/O (no				hemolisis			

Mayra Rocio Martinez R.
M.V. Esp. Lab. Clinico Veterinario
UDCA TP. 27864

Mayra Rocio Martinez Rojas
Médico veterinario. Esp Lab clínico veterinario
UDCA. TP 27864

REPORTE DE LABORATORIO
ZOOVET CLÍNICA VETERINARIA

NOMBRE	: MARSHALL	**CONSECUTIVO**	: 11526009073
ESPECIE	: Canino	**FECHA**	: ENERO-15-2026
RAZA	: POODLE	**ETAPA BIOLÓGICA**	: Adulto
SEXO	: Hembra	**PROPIETARIO**	: ALCALDIA FONTIBON
EDAD	: 11 AÑOS	**MV REMITENTE**	: MV TURNO

CANINOS ADULTOS-CACHORRO

QUIMICA SANGUINEA	RESULTADO	VALORES DE REFERENCIA
ALT/GPT	***33,9***	19- 57 UI/L
AST/GOT	***20,1***	15-43 UI/L
GGT	***8,8***	1-9.7 U/L
FOSFATASA ALCALINA	***100,0***	16 – 128 UI/L
BILIRRUBINA TOTAL	***0,6***	0.1 – 1.0 mg/dl
BILIRRUBINA DIRECTA	***0,2***	0.0 – 0.3 mg/dl
BILIRRUBINA INDIRECTA	***0,4***	0.1 - 0.7 mg/dl
CREATININA SANGUINEA	***1,0***	0,2 – 2,1 mg/dl
BUN	***16,0***	1,0 – 28,0 mg/dl
UREA SANGUINEA	***22,0***	20,0 – 50,0 mg/dl
COLESTEROL		135 – 315 mg/dL
TRIGLICERIDOS		25- 120 mg/dL
GLICEMIA		70 – 140 mg/dl
AMILASA		350-1000U/L
LIPASA		50-470mg/dL
ELECTROLITOS		
SODIO (Na)		142-156 mmol/L
POTASIO (K)		3.6-6.1 mmol/L
CLORO (cl)		115-124 mmol/L
CALCIO TOTAL (Ca)		8.7-11.8umol/L
FOSFORO (Pho)		3,2-6,6umol/L
COAGULOMETRIA		
TIEMPO DE PROTROMBINA (PT)		< 8,0 Segundos
TIEMPO DE TROMBOPLASTINA PARCIAL (PTT)		< 19,0 segundos

Equipo química húmeda CHEM-7

OBSERVACIONES: SUERO NORMAL

REACVET S.A.S.

LABORATORIO CLÍNICO VETERINARIO

PACIENTE	MARSHAL	VETERINARIA	ZOOVET	FECHA	16/01/26
ESPECIE	CANINO	RAZA	POODLE	SEXO	MACHO
EDAD	11 AÑOS	PROPIETARIO	ALCALDIA FONTIBON		
MEDICO VETERINARIO REMITENTE		MV TURNO			

PUNCION DE AGUJA FINA

Descripción citológica

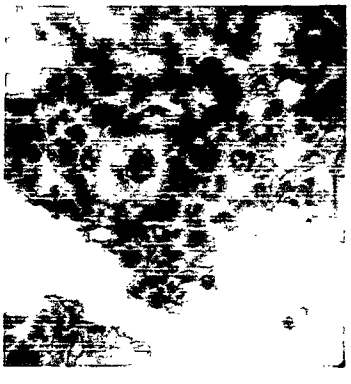
Las extensiones presentan alta celularidad, compuesta predominantemente por inflamación supurativa, con abundantes neutrófilos segmentados, algunos de ellos degenerados, acompañados por macrófagos reactivos. Se observa material proteináceo amorfo, detritos celulares y escaso fondo hemático.

No se identifican criterios citológicos de malignidad, ni poblaciones celulares neoplásicas evidentes.
En las muestras evaluadas no se observan microorganismos de forma evidente; sin embargo, no se descarta etiología bacteriana de bajo número o ya parcialmente controlada.

Interpretación citológica

Citología compatible con ADENITIS SUPURATIVA.

Comentarios
Los hallazgos son compatibles con un proceso inflamatorio activo, probablemente de origen infeccioso o secundario a obstrucción/inflamación glandular a nivel palpebral (p. ej., glándulas de Meibomio).
Se recomienda correlacionar con hallazgos clínicos. En caso de persistencia o recurrencia de la lesión, considerar cultivo bacteriano, biopsia o resección quirúrgica para evaluación histopatológica.



VALIDADO Y PROCESADO POR
Javier Castaneda
Médico Veterinario
T.P: 25161 COMVEZCOL

Javier Casta
Médico Veterinario
Especialista Laboratorio Clínico Vet
T.P: 25161 Co
Calle 19 Sur Nº